

# Test radiológico

Daniel Rodríguez D.<sup>(1)</sup>, Jorge Contardo P.<sup>(2)</sup>

<sup>(1)</sup>Hospital San Juan de Dios, Santiago

<sup>(2)</sup>Hospital San Pablo, Coquimbo

Paciente de 49 años, sexo masculino, consulta en el Servicio de Urgencia la primera semana de abril de 2020, por cuadro consistente en tos, disnea y cefalea de 4 días de evolución, sin sensación febril. Se realiza radiografía de tórax, la cual mostraba tenues opacidades pulmonares bilaterales. Ante la sospecha de neumonía, se realiza tomografía computada tórax, desde la cual se seleccionaron las siguientes imágenes:



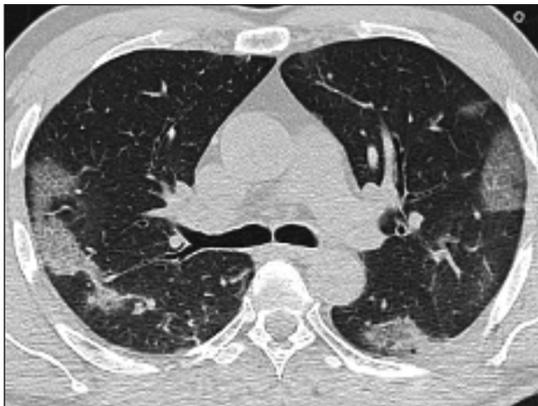

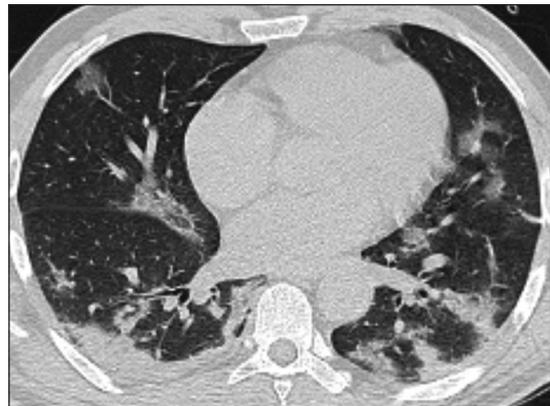

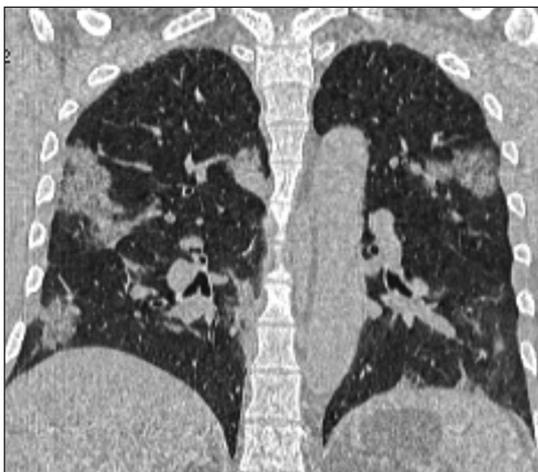

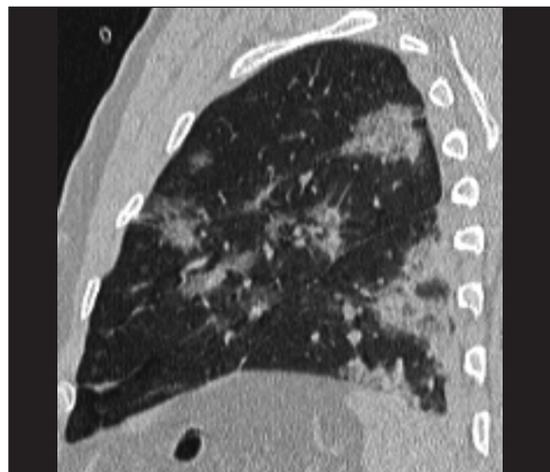

¿Cuál es el diagnóstico?

(Ver resultado en página 25)